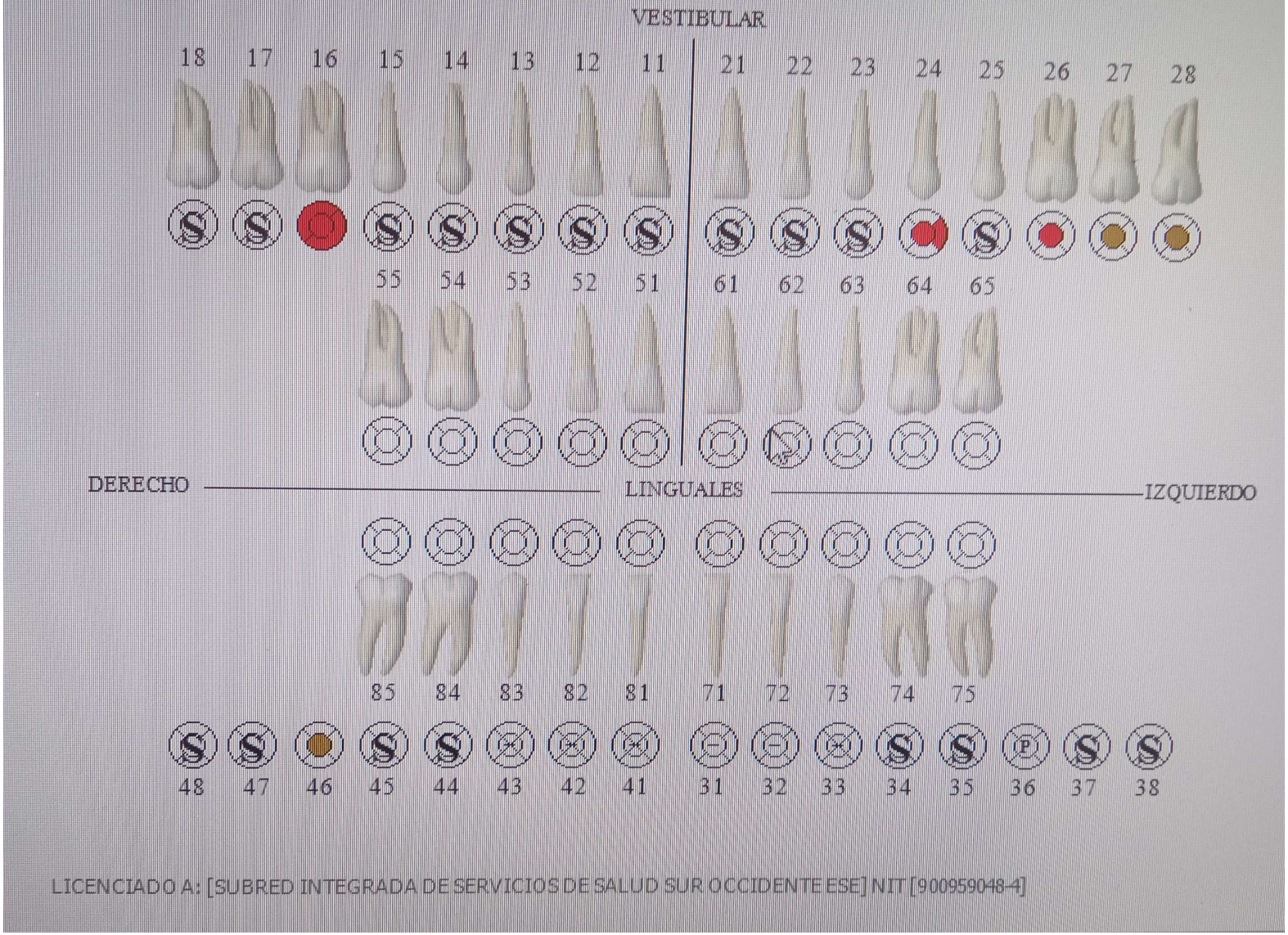
INDICE NECESIDAD DE TRATAMIENTO	2	2	2	2	2	2
NT2 - Detartraje						

ODONTOGRAMA



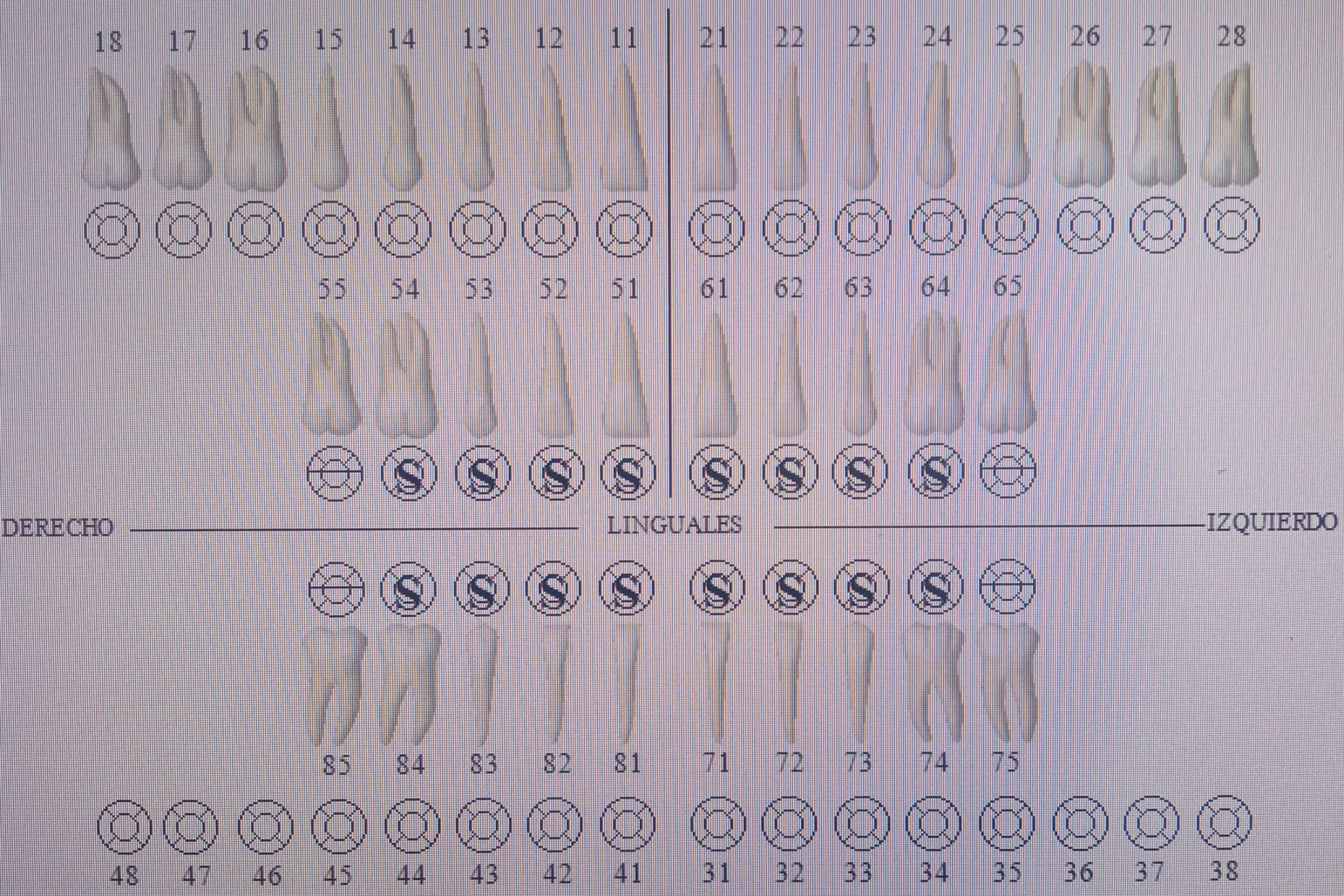
LICENCIADO A: [SUBRED INTEGRADA DE SERVICIOS DE SALUD SUR OCCIDENTE ESE] NIT [900959048-4]

Powered by CamScanner

CE NECESIDAD DE TRATAMIENTO	1	1	1	1	1	1	

- Enseñanza en Salud Oral

ODONTOGRAMA



CENCIADO A: [SUBRED INTEGRADA DE SERVICIOS DE SALUD SUR OCCIDENTE ESE] NIT [900959048-4]

Fecha Impresión : miércoles, 24 septiembre 2

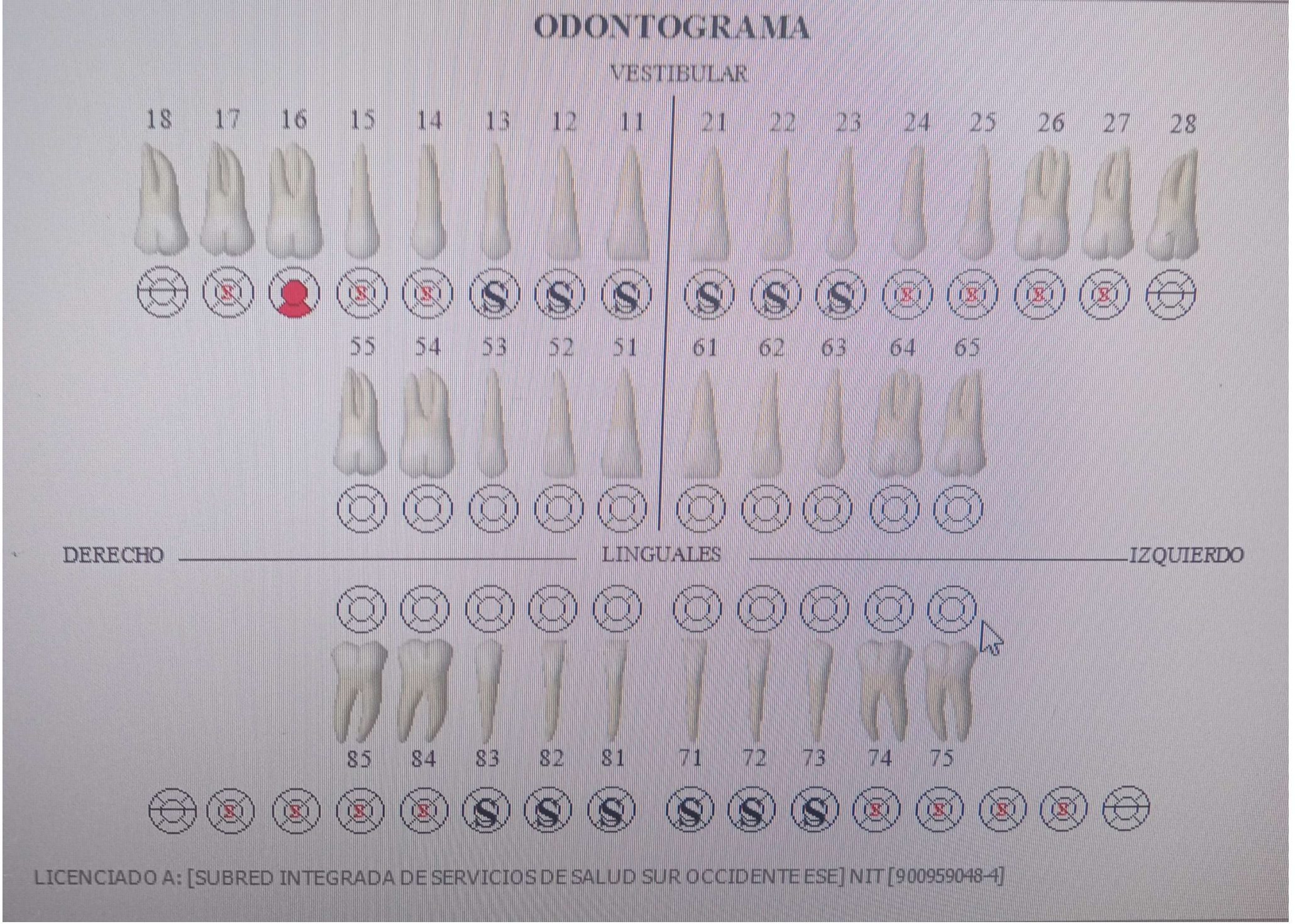
SANOS	CARIES NO CAVITACIONAL	CARIES CAVITACIONAL	OBTURADOS POR CARIES	PERDIDOS POR CARIES	TOTAL DIENTES PRESENTES	TO C ca
					16	

servaciones:

Powered by CamScanner

ODONTOGRAMA

VESTIBULAR

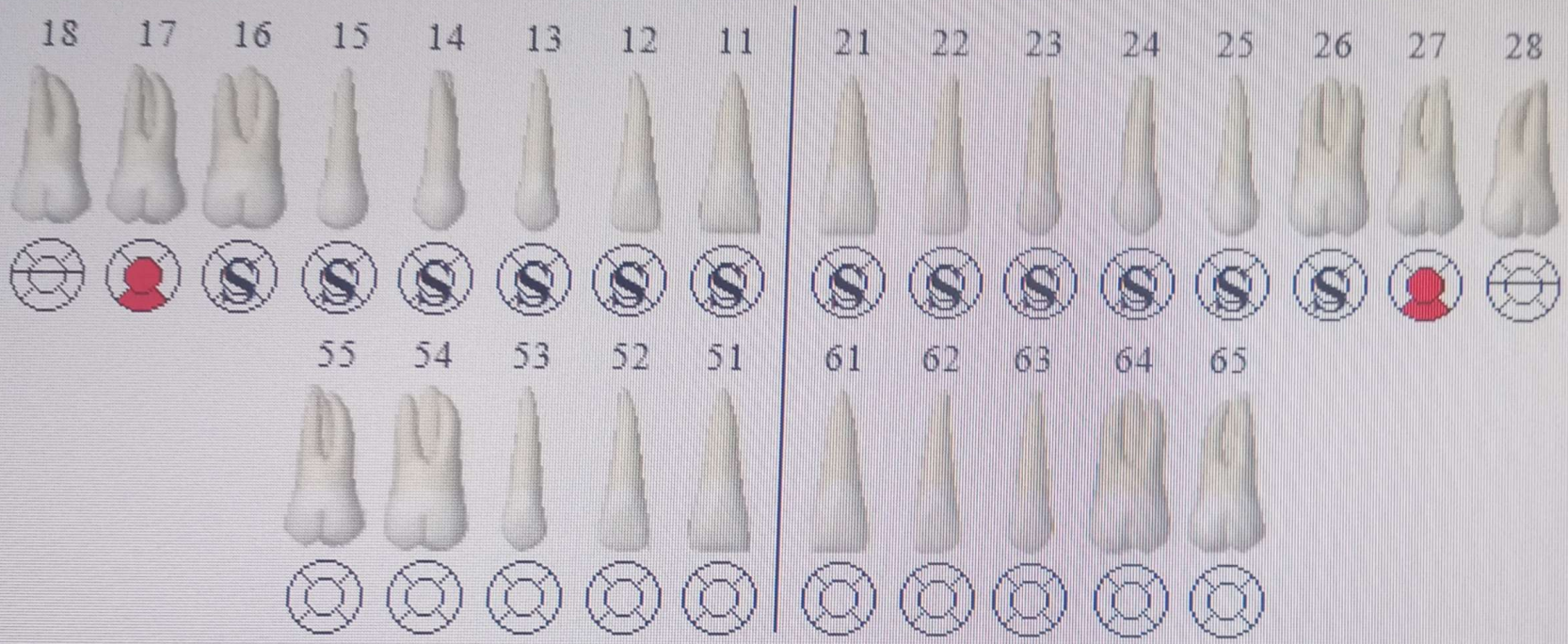


LICENCIADO A: [SUBRED INTEGRADA DE SERVICIOS DE SALUD SUR OCCIDENTE ESE] NIT [900959048-4]

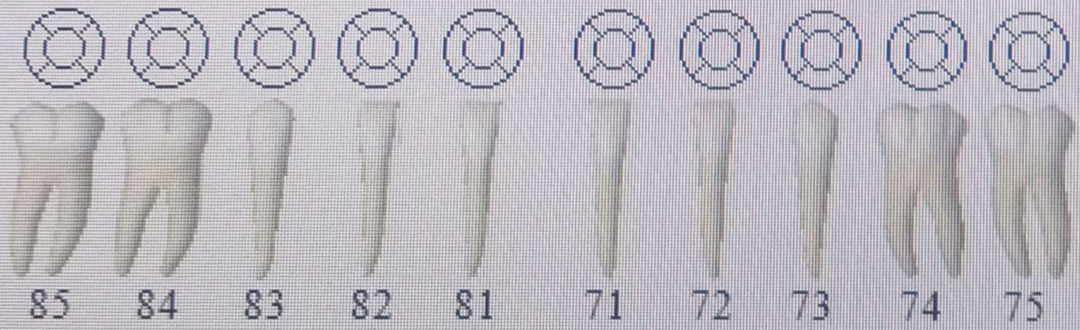
Powered by CamScanner

ODONTOGRAMA

VESTIBULAR



DERECHO — LINGUALES — IZQUIERDO

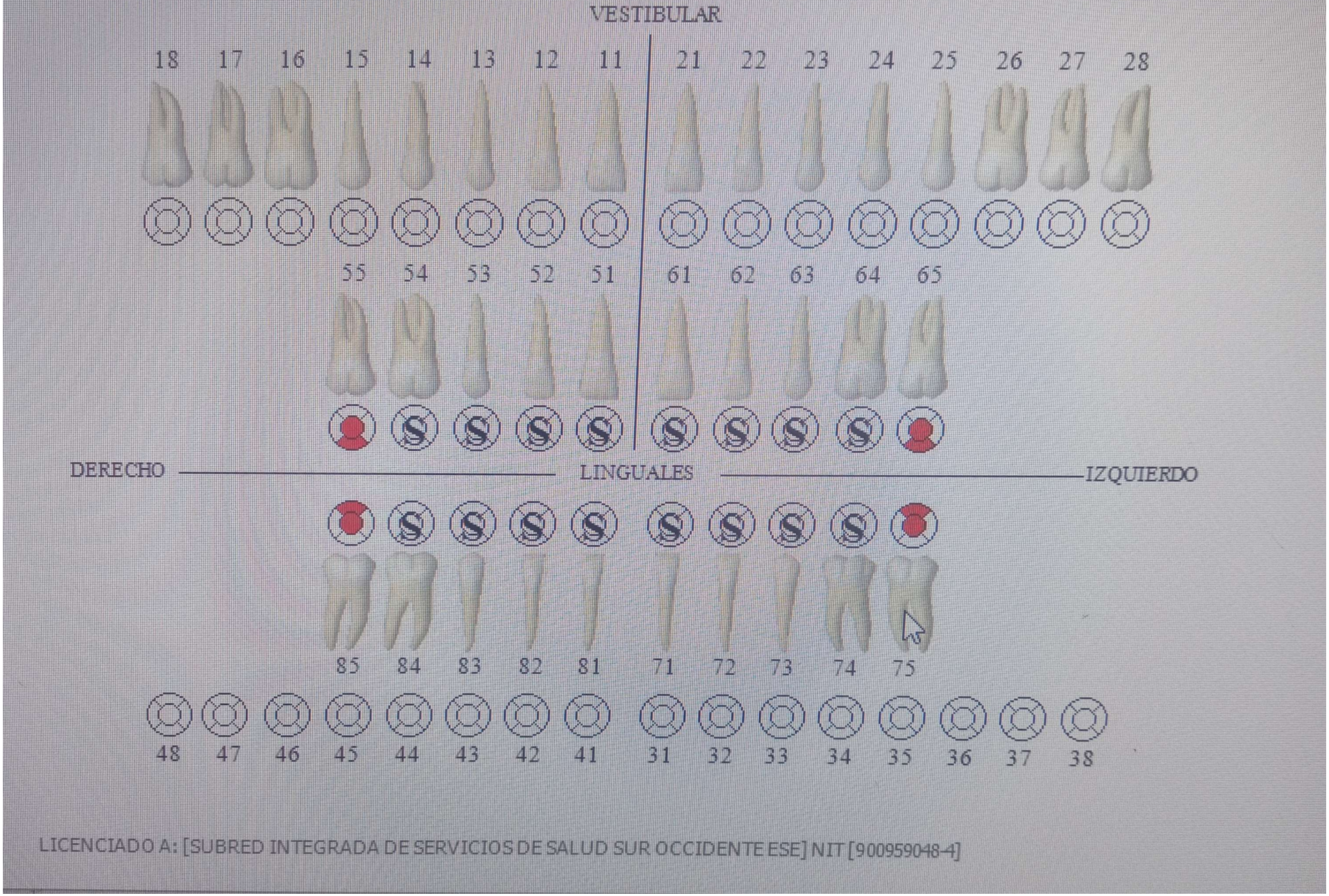


CIADO A: [SUBRED INTEGRADA DE SERVICIOS DE SALUD SUR OCCIDENTE ESE] NIT [900959048-4]

Powered by CamScanner

NT1 - Enseñanza en Salud Oral

ODONTOGRAMA



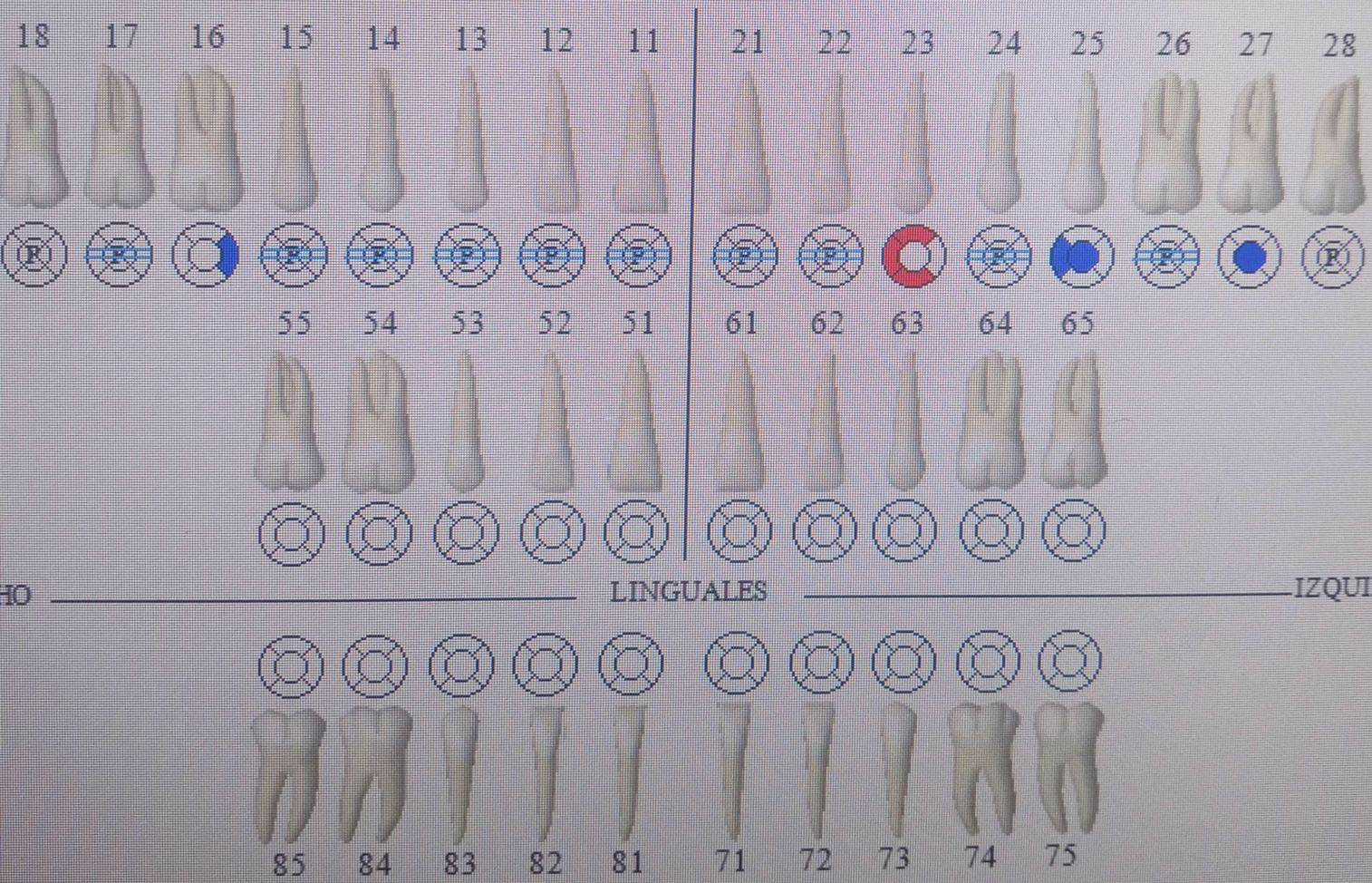
LICENCIADO A: [SUBRED INTEGRADA DE SERVICIOS DE SALUD SUR OCCIDENTE ESE] NIT [900959048-4]

Powered by CamScanner

cies Marcadas: 29 No. Superficies Examinadas: 29 Porcentaje de Placa: 10.000

	1(18-14)	2(13-23)	3(24-28)	4(38-34)	5(33-43)	6(44-48)	
CESIDAD DE TRATAMIENTO	2	2	2	2	2	2	

ODONTOGRAMA

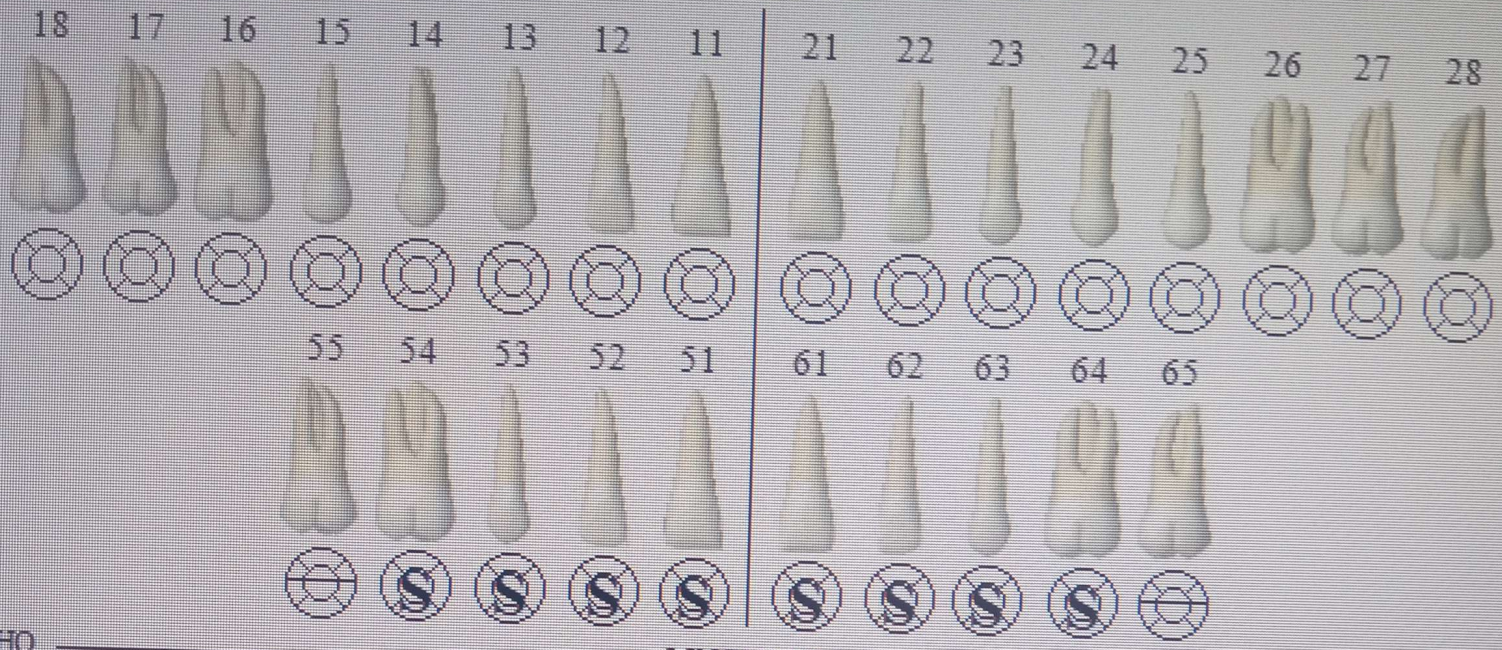


Powered by CamScanner

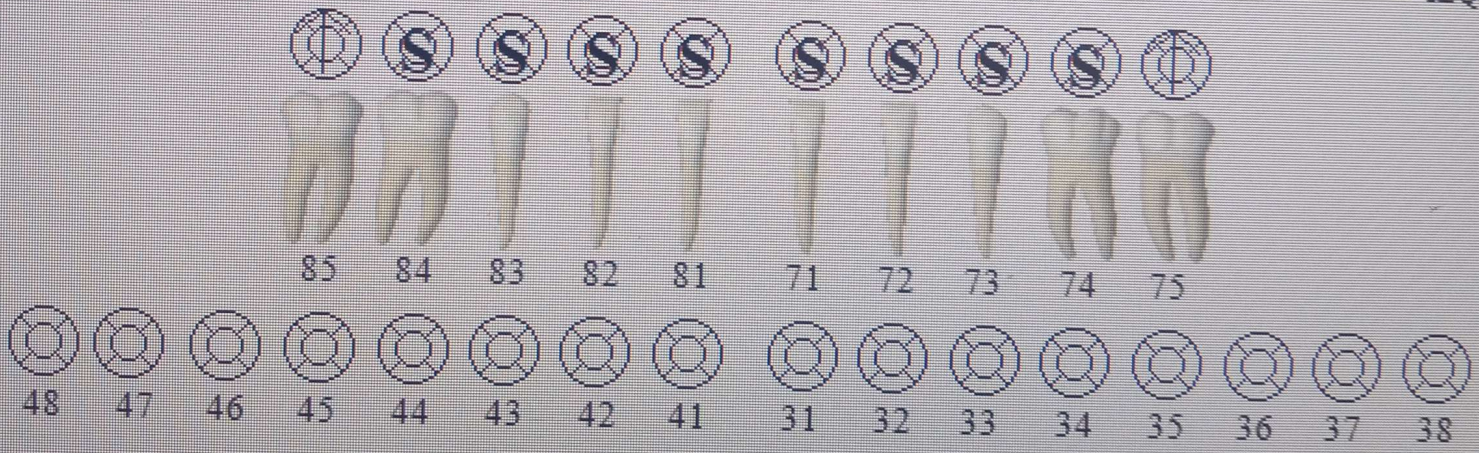
Enseñanza en Salud Oral

ODONTOGRAMA

VESTIBULAR



RECHO — LINGUALES — IZQUIE



IADO A: [SUBRED INTEGRADA DE SERVICIOS DE SALUD SUR OCCIDENTE ESE] NIT [900959048-4]

Fecha Impresión : miércoles, 24 septie

16

iones:

ano a nivel dental y detejido blanndo

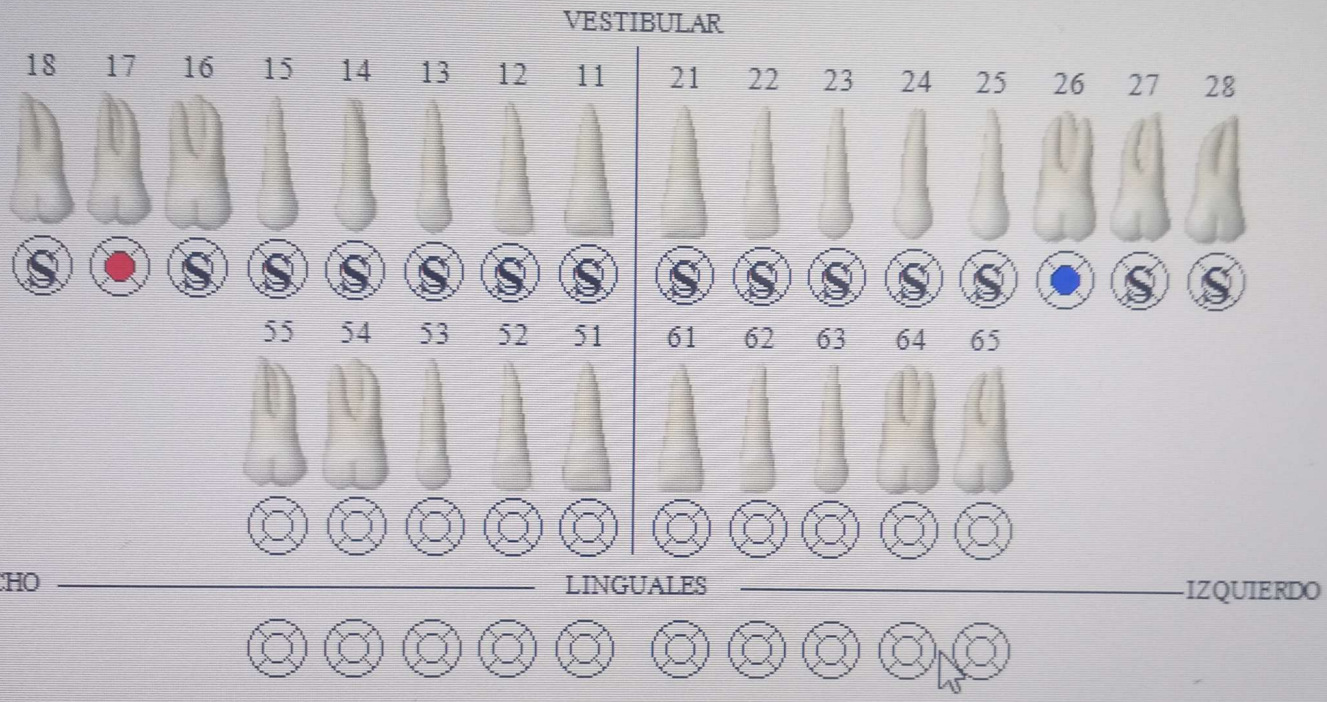
el Paciente | ▪ Sano | ▪ Edéntulo | ▪ Controlado

Powered by CamScanner

DICE NECESIDAD DE TRATAMIENTO	2	2	2	2	2	2	

2 - Detartraje

ODONTOGRAMA



CENCIADO A: [SUBRED INTEGRADA DE SERVICIOS DE SALUD SUR OCCIDENTE ESE] NIT [900959048-4]

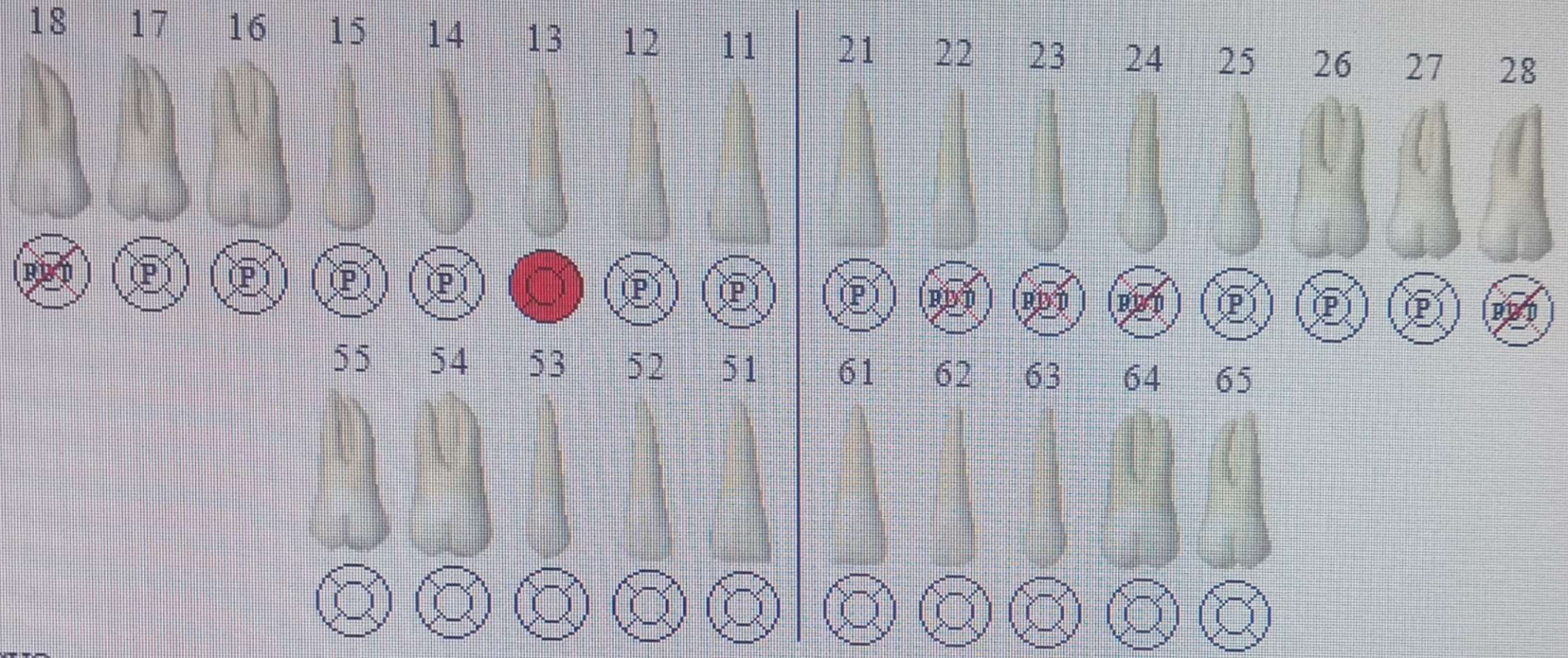
Fecha Impresión : miércoles, 24 septiembre 202 Pa

11/08/2025	Finalizado	41	DIENTE SANO
11/08/2025	Finalizado	31	DIENTE SANO
11/08/2025	Finalizado	32	DIENTE SANO
11/08/2025	Finalizado	33	DIENTE SANO
11/08/2025	Finalizado	34	DIENTE SANO
11/08/2025	Finalizado	35	DIENTE SANO
11/08/2025	Finalizado	36	DIENTE SANO
11/08/2025	Finalizado	37	DIENTE SANO

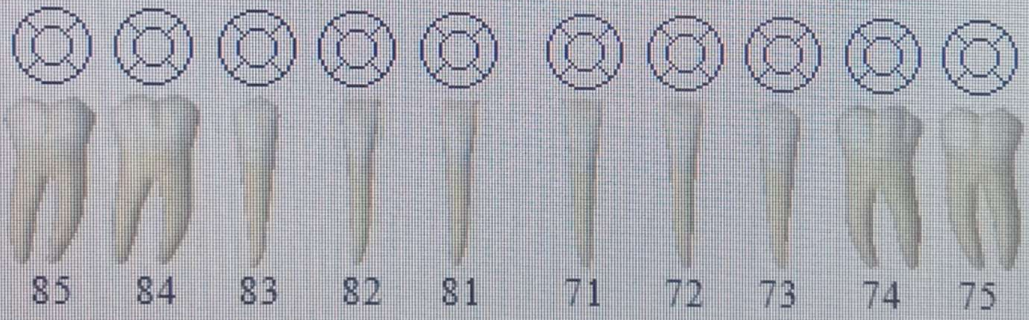
Powered by CamScanner

ODONTOGRAMA

VESTIBULAR



DERECHO — LINGUALES — IZQUIERDO



LICENCIADO A: [SUBRED INTEGRADA DE SERVICIOS DE SALUD SUR OCCIDENTE ESE] NIT [900959048-4]

Powered by CamScanner

Observación	ninguno

AMEN FISICO ESTOMATOLOGICO

rticulación temporomandibular:	NO	9. Maxilares:	NO
lucosa Bucal:	NO	10. Lengua:	NO
lucosa Bucal Labial:	NO	11. Senos Maxilares:	NO
lucosa Bucal Lingual:	NO	12. Músculos Masticadores:	NO
lucosa Bucal Paladar:	NO	13. Sistema Nervioso:	NO
lucosa Bucal Piso de Boca:	NO	14. Sistema Vascular:	NO
lucosa Bucal Carrillos:	NO	15. Sistema Linfático Regional:	NO
lándulas Salivares:	NO	16. Función de Oclusión:	SI

Observac
16, maloclusion por perdida dimension vertical

cala de dolor		Escala Wong	



SIGNOS VITALES

Tensión Arterial		Peso		Tem

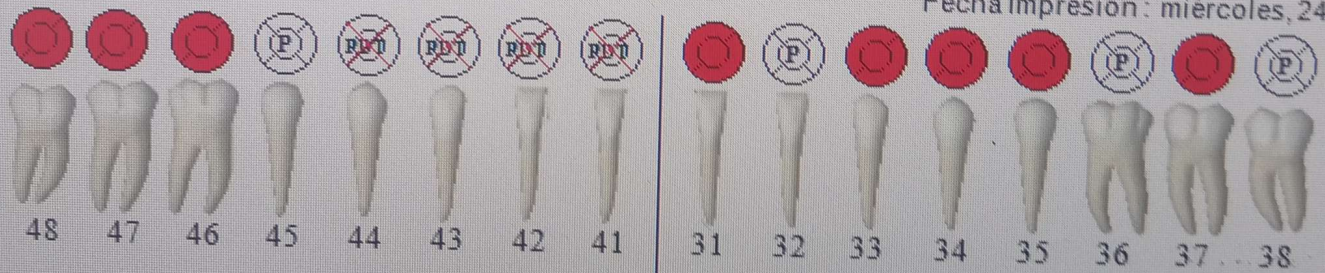
EXAMEN DENTAL

Tamaño:	No	6. Posición:	Si
Forma:	No	7. Patología Pulpar:	No
Numero:	No	8. Placa Blanda:	Si
Estructura:	Si	9. Placa Calcificada:	Si
Color:	No	10. Otro ¿Cuál?:	

Observacion
4, raiz dental retenida 6, , maloclusion por perdida de dimension vertical 8, presencia de placa blanda 9, calculo dentario

CENCIADO A: [SUBRED INTEGRADA DE SERVICIOS DE SALUD SUR OCCIDENTE ESE] NIT [900959048-4]

Fecha Impresión : miércoles, 24 septiembre 20



VESTIBULAR

TRATAMIENTOS A DIENTES

Fecha	Estado	Ubicación	Tratamiento
9/08/2025	Incompleto	18	PERIODONTITIS

Powered by CamScanner

Novedades Citas - DGW | Subred Sur Occidente E.S.E | Consultar Histórico de Paciente - | Subred Sur Occidente E.S.E

No seguro dghw.subredsuroccidente.gov.co:8080/#/historiasClinicas/consultar-historico-paciente

e Historia Clínica

1 de 9 — 100%

5. Enfermedades Respiratorias:	NO	13. Antecedentes Hospitalarios:	NO	21. Cepillado:	SI	#veces:	2
6. Cardiopatías:	NO	14. Antecedentes Venéreos:	NO	22. Uso Seda:	NO	#veces:	
7. Diabetes:	NO	15. Antecedentes Tóxicos y Alérgicos:	NO	23. Uso Enjuague Bucal:	NO		
8. Fiebre Reumática:	NO	16. Antecedentes Psiquiátricos:	NO	Otro:			

Reconciliación medicamentosa al ingreso y al egreso: NO — Observación: 1, trantorno afectivo bipolar , hiperplasia de la prostata 2. acido valproico 250 mg, clozapina de 100 mg

Paciente con compromiso sistémico identificado requiere manejo con equipo interdisciplinario: N/A

Observación: ninguno

EXAMEN FISICO ESTOMATOLOGICO

1. Articulación temporomandibular:	NO	9. Maxilares:	NO
2. Mucosa Bucal:	NO	10. Lengua:	NO
3. Mucosa Bucal Labial:	NO	11. Senos Maxilares:	NO
4. Mucosa Bucal Lingual:	NO	12. Músculos Masticadores:	NO
5. Mucosa Bucal Paladar:	NO	13. Sistema Nervioso:	NO
6. Mucosa Bucal Piso de Boca:	NO	14. Sistema Vascular:	NO
7. Mucosa Bucal Carrillos:	NO	15. Sistema Linfático Regional:	NO
8. Glándulas Salivares:		16. Función de Oclusión:	SI

Observaciones

16, malposicion dental

Escala de dolor — Escala Wong



SIGNOS VITALES

Tensión Arterial		Peso		Temperatura	

EXAMEN DENTAL

1. Tamaño:	No	6. Posición:	Si
2. Forma:	No	7. Patología Pulpar:	No
3. Numero:	No	8. Placa Blanda:	Si
4. Estructura:	Si	9. Placa Calcificada:	Si
5. Color:	No	10. Otro ¿Cuál?:	

Observaciones

4, raiz dental retenida
6, malposicion dental
8, presencia de placa blanda
9, calculo dentario

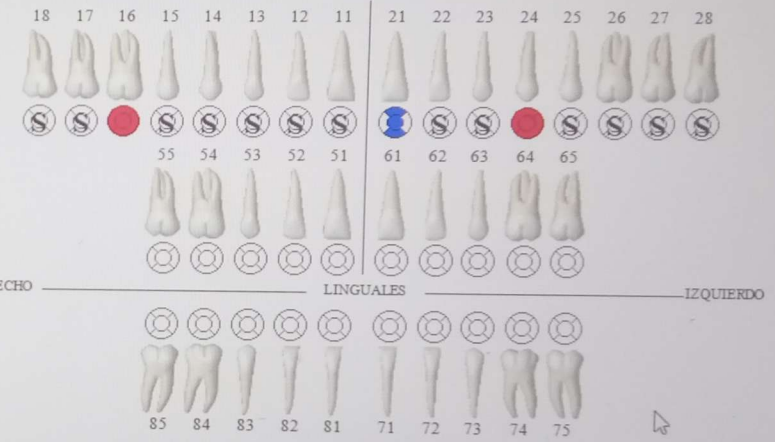
LICENCIADO A: [SUBRED INTEGRADA DE SERVICIOS DE SALUD SUR OCCIDENTE ESE] NIT [900959048-4]

INDICE NECESIDAD DE TRATAMIENTO	2	2	2	2	2	2	

NT2 - Detartraje

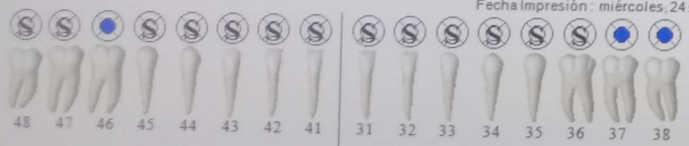
ODONTOGRAMA

VESTIBULAR



LICENCIADO A: [SUBRED INTEGRADA DE SERVICIOS DE SALUD SUR OCCIDENTE ESE] NIT [900959048-4]

Fecha Impresión : miércoles, 24 septiembre 202 — Pagina 3/1

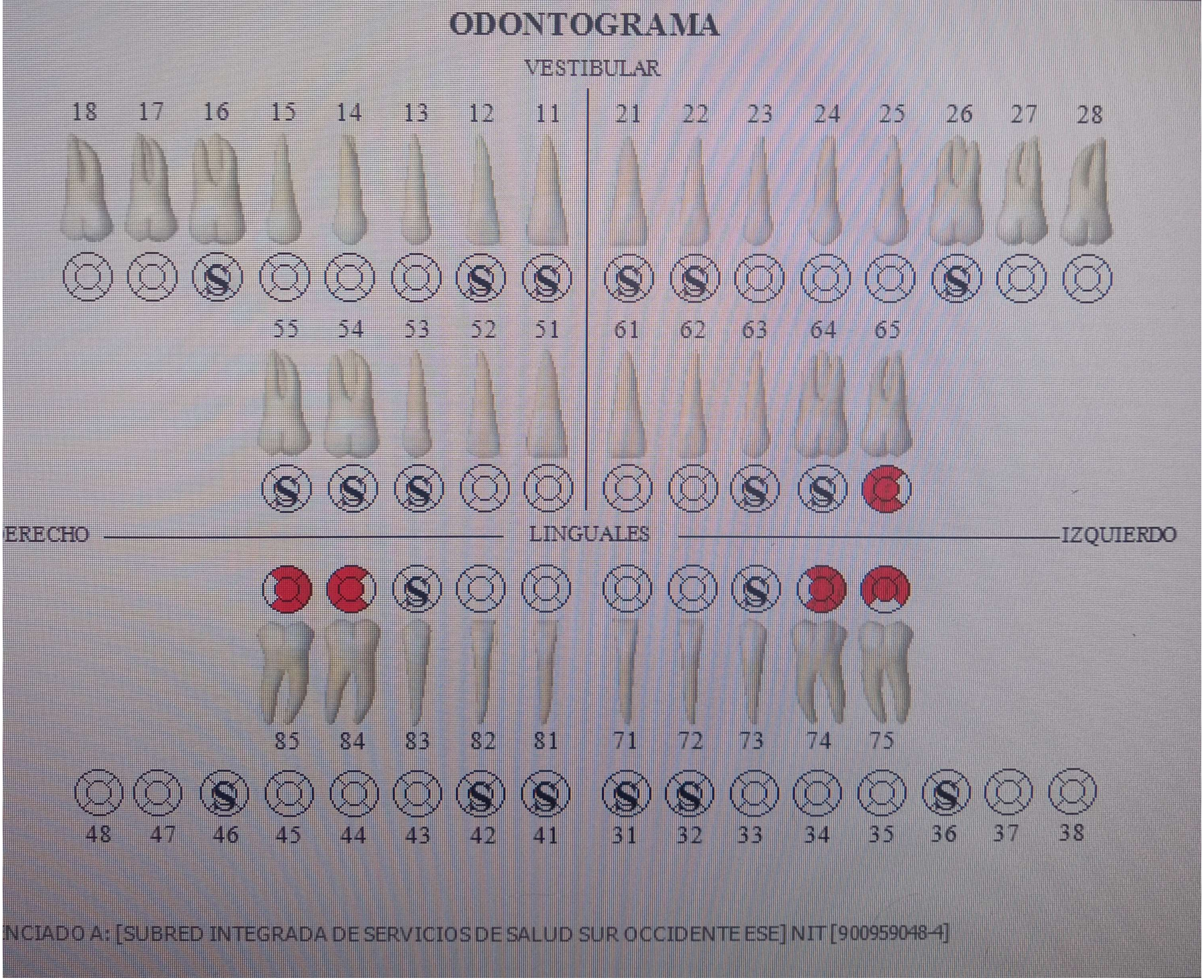


VESTIBULAR

Fecha Impresión : miércoles, 24 septiembre 202 — Pagina 4/1

12/08/2025	Incompleto	15	DIENTE SANO
12/08/2025	Incompleto	17	DIENTE SANO
12/08/2025	Incompleto	28	DIENTE SANO
12/08/2025	Finalizado	37	RESTAURACION COMPATIBLE
12/08/2025	Finalizado	38	RESTAURACION COMPATIBLE
12/08/2025	Incompleto	16	EXODONCIA INDICADA
12/08/2025	Incompleto	16	CARIES CAVIDAD EXTENSA
12/08/2025	Incompleto	24	EXODONCIA INDICADA

Powered by CamScanner



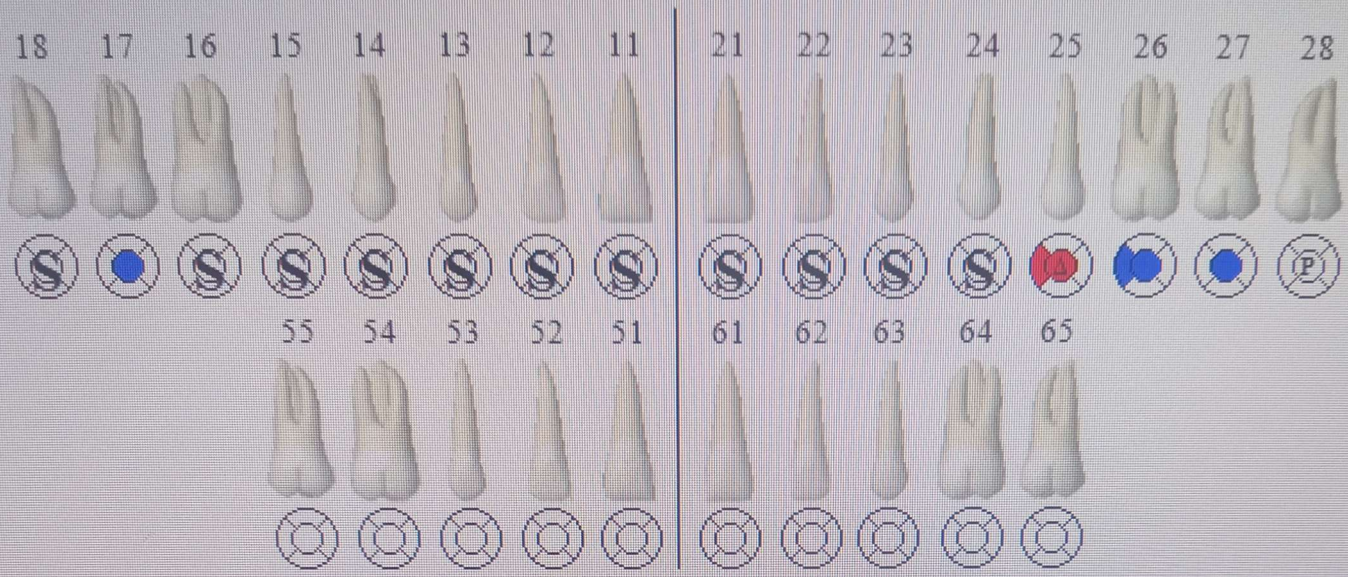
Powered by CamScanner

E NECESIDAD DE TRATAMIENTO	2	2	2	2	2	2	

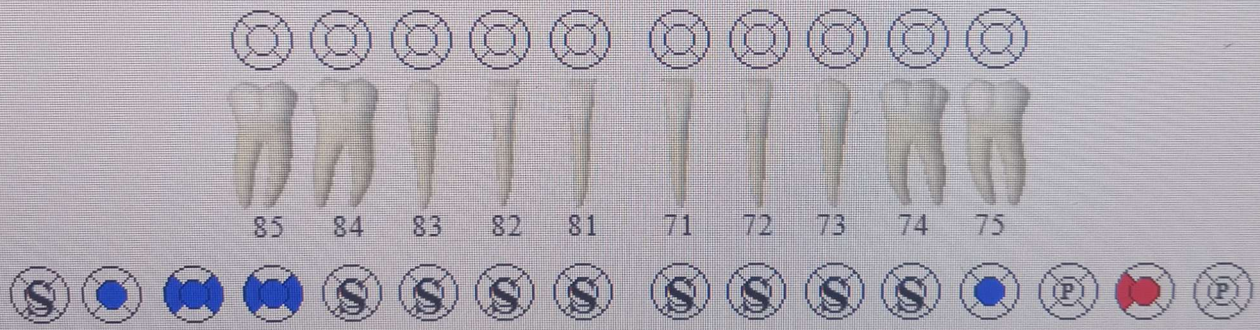
- Detartraje

ODONTOGRAMA

VESTIBULAR



DERECHO — LINGUALES — IZQUIERDO



LICENCIADO A: [SUBRED INTEGRADA DE SERVICIOS DE SALUD SUR OCCIDENTE ESE] NIT [900959048-4]

Fecha Impresión : miércoles, 24 septiembre 202

12/08/2025	Finalizado	34	DIENTE SANO
12/08/2025	Finalizado	33	DIENTE SANO
12/08/2025	Finalizado	32	DIENTE SANO
12/08/2025	Finalizado	31	DIENTE SANO
12/08/2025	Finalizado	41	DIENTE SANO
12/08/2025	Finalizado	44	DIENTE SANO
12/08/2025	Finalizado	43	DIENTE SANO
12/08/2025	Finalizado	42	DIENTE SANO

Powered by CamScanner